

中国临床新医学

二〇一三年三月

第六卷

第三期

中国医师协会
系列期刊



ISSN 1674-3806

CN 45-1365/R

中国临床新医学

ZHONGGUO LINCHUANG XIN YIXUE

2013年3月 第6卷 第3期

CHINESE JOURNAL
OF NEW CLINICAL
MEDICINE

Volume 6 Number 3 March 2013

国家级全国性医学科技期刊
中国医师协会系列期刊
中国科技论文统计源期刊
中国学术期刊综合评价数据库来源期刊
万方数据系统数字化期刊群独家收录期刊

3
2013

ISSN 1674-3806



主管 中华人民共和国卫生部

主办 中国医师协会
广西壮族自治区人民医院

中国临床新医学

CHINESE JOURNAL OF NEW CLINICAL MEDICINE

月 刊

2008 年创刊

第 6 卷

第 3 期

2013 年 3 月 30 日出版

主 管

中华人民共和国卫生部

主 办

中 国 医 师 协 会

广西壮族自治区人民医院

名誉顾问

曹荣桂

学术顾问

陈灏珠(院士)

阮长耿(院士)

编辑委员会主任委员

曾 毅(院士)

郑树森(院士)

编辑委员会执行主任委员

张法灿

编辑委员会副主任委员

杨 镜 李国坚 张法灿

胡大一 林曙光 王乐民

编辑委员会执行副主任委员

林 辉

总编辑

张法灿

执行总编辑

韦挥德

副总编辑

梁惠娟 黄顺荣 林 辉 李荣祝

胡德宏 龚智峰 吴隐雄 林英忠

编 辑

中国临床新医学杂志编辑委员会

530021 广西南宁市桃源路 6 号

电话:(0771)2186013

E-mail:zgclxyxz@163.com

http://www.zgclxyxz.com

出 版

中国临床新医学杂志社

530021 广西南宁市桃源路 6 号

电话:(0771)2186013

E-mail:zgclxyxz@163.com

http://www.zgclxyxz.com

印 刷

广西广香彩印有限公司

发 行

国内:广西区邮政书报刊发行局

邮发代号:48-173

国外:中国国际图书贸易总公司

(北京 399 信箱,100044,代号:M 6429)

订 购

全国各地邮政局(所)

邮 购

中国临床新医学杂志发行部

530021 广西南宁市桃源路 6 号

电话:(0771)2186013

定 价

每期 12.00 元,全年 144.00 元

中国标准连续出版物号

ISSN 1674-3806

CN45-1365/R

目 次

课题研究

乙肝表面抗原和弓形虫棒状体分泌抗原多功能真核表达载体的

构建与鉴定 魏庆宽,肖 婷,李 瑾,等(191)

尼莫通对大鼠急性脑缺血再灌注损伤后缺血半暗带神经元 Na^+ -

K^+ -ATP 酶活性影响的研究 唐士婷,李吕力,张丽香,等(195)

脑室出血 Ommaya 储液囊外引流 41 例临床分析

..... 黄 斌,杨 磊,刘开生,等(199)

尤瑞克林对不同结构性影像类型进展性脑梗死治疗 90 天的

疗效分析 温德树,马莉琴,吴志武,等(202)

个体化心脏康复运动对农村社区高血压患者左心室肥厚的影响

..... 赵英艺,姜 喜,何文真,等(205)

广西南宁市高血压管理效果评价及城乡比较分析

..... 周芳华,周 吉,石 健,等(208)

亚甲基四氢叶酸还原酶基因多态性对小剂量甲氨喋呤治疗

类风湿关节炎不良反应的影响 石宇红,周润华,许 佳,等(211)

博硕论坛

FHIT 基因与 MDR1 基因 mRNA 在鼻咽癌组织中表达的

临床意义及关系 李 屏,莫武宁,陈 旭,等(215)

多环黏膜切除术在大肠癌肠道病变中的应用

..... 罗显克,谭建荣,唐雪媛(218)

非霍奇金淋巴瘤患者血清 LDH 与 β_2 -MG 检测及其临床意义

..... 古爱虎,寇克韧,王 勇,等(221)

多层螺旋 CT 血管成像诊断下肢静脉阻塞性病变的应用价值

..... 郑玉飞,王卓群,朱丽丽,等(223)

临床研究

吡格列酮与二甲双胍治疗 2 型糖尿病的疗效对比观察 张德成(227)

角膜地形图引导的 LASEK 术在高度近视患者治疗中的价值

..... 何碧华,谢祥勇,韦丽娇(229)

超声与钼靶检查对乳腺疾病良恶性诊断的对比分析	莫献凌,彭昌丽(231)
急性胰腺炎累及肾周间隙与临床 Ranson 分级的相关性探讨	彭晓容,黄育鑫,陈恩炎(234)
无创正压通气治疗急性左心衰竭的疗效观察	王宝玉,吴海燕(237)
多层螺旋 CT 引导下经皮穿刺肺内非特征性占位病变活检术的临床应用价值	刘 正(239)

学术交流

米索前列醇两种给药途径终止早期妊娠的临床效果比较	苏泽英(243)
高龄患者骨折后精神异常 40 例临床分析	李德剑,赵 凤(245)
异位妊娠 20 例误诊原因分析	吴兰芬(247)
社区糖尿病患者降糖药物应用情况调查分析	陈勇彬(248)
清热解毒汤加减联合抗生素治疗急性盆腔炎性疾病 38 例效果观察	李桂芬,林宝华,谢文韬,等(251)
肥胖产妇剖宫产术 59 例麻醉分析	赵 阳(253)
微创经皮肾穿刺输尿管镜取石术的麻醉管理体会	梁燕红(255)
改良式宫颈环扎术治疗宫颈机能不全疗效观察	黄 敏(258)

病例报告

氨茶碱致血压急骤升高 1 例	张绍兵(260)
膀胱移行细胞癌睾丸转移 1 例	肖 江(261)

护理研讨

夏季小儿静脉留置针穿刺送管改进方法的效果观察	王丽华(262)
老年心血管疾病患者白内障手术围手术期的监测与护理	雷考华,梁健毅,孙中波,等(264)
血管造影成像造影剂渗漏的预防和护理	江杏英(265)
脑卒中后神经源性吞咽障碍的心理及饮食护理	姜继娜(267)
重度造影剂渗漏 5 例护理体会	罗小东(268)

新进展综述

Caveolin-1 与血管新生相关性的研究进展	周德生,寇志刚,陈 瑶,等(综述),胡 华(审校)(270)
8-羟基脱氧鸟苷在原发性肝癌中的研究现状	唐 毅,刘丽丽(综述),唐耘天(审校)(273)
血管介入诊疗引发造影剂肾病的研究进展	王 姝,王大成(综述),谭 毅(审校)(277)
高血压前期的防治研究进展	张如玲(综述),谭 毅(审校)(281)
青春期多囊卵巢综合征的研究进展	谢艳华(综述),谭 毅(审校)(285)
《中国临床新医学》杂志基金课题论文和博士硕士研究生毕业论文征稿及奖励启事	(290)

[期刊基本参数] CN45-1365/R * 2008 * m * 16 * 96 * zh + en * P * ¥12.00 * 3000 * 37 * 2013-03

本期组稿编辑 黄晓红 刘京虹

本期责任编辑 谭 毅 宋卓孙 韦挥德 杨光和 黄晓红 刘京虹 韦 颖 吕文娟 蓝斯琪 韦所苏

本期责任校对 黄晓红 刘京虹 韦 颖 吕文娟 蓝斯琪 韦所苏 本期排版 刘 慧

Responsible Institution

Ministry of Health People's
Republic of China

Sponsor

Chinese Medical Doctor Association
People's Hospital of Guangxi Zhuang
Autonomous Region

Honour Adviser

CAO Rong-gui

Editor Adviser

CHEN Hao-zhu
RUAN Chang-geng

Editorial Board Chairman Member

ZENG Yi
ZHENG Shu-sen

Editorial Board Executive Chairman Member

ZHANG Fa-can

Editorial Board Vice-Chairman Member

YANG Jing, LI Guo-jian, ZHANG Fa-can
HU Da-yi, LIN Shu-guang, WANG Le-min

Editorial Board Executive Vice-Chairman Member

LIN Hui

Editor-in-Chief

ZHANG Fa-can

Executive Editor-in-Chief

WEI Hui-de

Vice-Chief Editor

LIANG Hui-juan, HUANG Shun-rong,
LIN Hui, LI Rong-zhu, HU De-hong,
GONG Zhi-feng, WU Yin-xiong, LIN Ying-zhong

Editing

Editorial Board of Chinese Journal
of New Clinical Medicine
6 Taoyuan Road, Nanning, Guangxi
530021, China, Tel: 0771-2186013
E-mail: zglexyzz@163.com
http://www.zglexyzz.com

Printing

Guangxi Guangxiang Color Printing Co. Ltd

Overseas Distributor

China International Book Trading Corporation
P. O. Box 399, Beijing 100044, China
Code No. M 6429

Price

RMB; 12.00 Yuan

CSSN

ISSN 1674-3806
CN45-1365/R

CONTENTS IN BRIEF

Construction and identification of multifunctional eukaryotic

expression vector of HBsAg and ROP₂

WEI Qing-kuan, XIAO Ting, LI Jing, et al (191)

The study about the affection of nimotop on the Na⁺-K⁺-ATPase of

neurons in ischemic penumbra in rats with acute cerebral ischemia-

reperfusion injury

TANG Shi-ting, LI Lü-li, ZHANG Li-xiang, et al (195)

Clinical analysis of 41 cases of intraventricular hemorrhage treated by

Ommaya reservoir external drainage

HUANG Bin, YANG Lei, LIU Kai-sheng, et al (199)

The 90 days follow-up result of mRS after the treatment of kalli-

dinogenase in the patients with progressive cerebral infarction

in different imageology styles

WEN De-shu, MA Li-qin, WU Zhi-wu, et al (202)

Effect of individual cardiac rehabilitation exercise on left ventricular

hypertrophy of patients with hypertension in rural communities

ZHAO Ying-yi, JIANG Xi, HE Weng-zhen, et al (205)

The evaluation of hypertension management effect and comparative

analysis between urban and rural areas in nanning, guangxi

ZHOU Fang-hua, ZHOU Ji, SHI Jian, et al (208)

Relationship between single nucleotide polymorphism of methylenetetra-

hydrofolate reductase gene and the side effect of low-dose

methotrexate in the treatment of rheumatoid arthritis

SHI Yu-hong, ZHOU Run-hua, XU Jia, et al (211)

The relationship between the FHIT and MDR1 genes in the

nasopharyngeal carcinoma tissue

LI Ping, MO Wu-ning, Chen Xu, et al (215)

The application of polycyclic mucosal resection in colon lesions	
<i>LUO Xian-ke, TAN Jian-rong, TANG Xue-yuan</i>	(218)
The determination of serum LDH and β_2-MG in patients with non-Hodgkin's lymphoma and its clinical significance	
<i>GU Ai-hu, KOU Ke-ren, WANG Yong, et al</i>	(221)
Application study of multi-slice CT angiography for evaluation of venous occlusive diseases of lower extremity	
<i>ZHENG Yu-fei, WANG Zuo-qun, ZHU Li-li, et al</i>	(223)
Comparison of the efficacy between pioglitazone and metformin in the treatment of patients with type 2 diabetes patients	
<i>ZHANG De-cheng</i>	(227)
The value of corneal topography guided LASEK operation in the treatment of patients with high myopia	
<i>HE Bi-hua, XIE Xiang-yong, WEI Li-jiao</i>	(229)
Analysis on ultrasound and X-ray mammography in diagnosis of benign and malignant breast disease	
<i>MO Xian-ling, PENG Chang-li</i>	(231)
Correlative study of perirenal space involvement with Ranson criteria in acute pancreatitis	
<i>PENG Xiao-rong, HUANG Yu-xin, CHEN En-yan</i>	(234)
Treatment effect of acute left ventricular failure by non-injury positive pressure ventilation	
<i>WANG Bao-yu, WU Hai-yan</i>	(237)
Clinical practice of MSCT-guided percutaneous puncture biopsy in intrapulmonary non characteristic occupying lesions	
<i>LIU Zheng</i>	(239)
The latest research of correlation between Caveolin-1 and angiogenesis	
<i>ZHOU De-sheng, KOU Zhi-gang, CHEN Yao, et al</i>	(270)
Advances of 8-hydroxy-2'-deoxyguanosine expression in primary hepatocellular carcinoma	
<i>TANG Yi, LIU Li-li, TANG Yun-tian</i>	(273)
Research progress in contrast-induced nephropathy in vascular interventional therapy	
<i>WANG Shu, WANG Da-cheng, TAN Yi</i>	(277)
Research progress on prevention and treatment of prehypertension	
<i>ZHANG Ru-ling, TAN Yi</i>	(281)
New progress in adolescent polycystic ovary syndrome	
<i>XIE Yan-hua, TAN Yi</i>	(285)

广西灵山县人民医院

广西灵山县人民医院是二级甲等综合医院、卫生部国际紧急救援中心网络医院、爱婴医院、广西医科大学第一附属医院技术协作医院、灵山县危重孕产妇第一转诊中心。2008年12月，经钦州市编委同意，增挂钦州市灵山县人民医院牌子，升格为市级单位。

医院占地110亩，建筑面积9.5万平方米，医疗用房面积7.5万平方米，现有职工1200人，其中卫技人员1050人，高级职称60多人；开设25个住院病区，编制床位750张，实际开放床位1200张。拥有GE16排螺旋CT、双排螺旋CT、西门子磁共振等万元以上医疗设备近600台（件），医疗设备总值近亿元。门诊病人近45万多人次，住院病人5万多人次。开展各种大中手术近3万台次。

医院的心血管内科、消化内科、神经内科、肿瘤科、骨科、泌尿外科、神经外科、肝胆外科、胃肠外科、感染性疾病科、重症医学科、新生儿科等专科特色突出。医院可常规开展颅脑介入及开放性手术、心血管介入及心脏开放手术、人工关节置换手术、脊柱手术以及肺叶切除、肝叶切除、食道肿瘤切除、直肠癌根治、胃癌根治、断肢再植、介入放射治疗等一系列高难度手术；神经内科、心血管内科、骨科、神经外科、胸心外科等科室先后有多个科研项目获区、市级科技进步奖；医院曾先后荣获广西五一劳动奖状先进集体、全国医药卫生系统先进集体、广西药品和医疗器械集中采购先进单位、全国县级百强医院等称号。



二十层综合大楼



2011年中国县级医院竞争力百强医院（排名第49位）奖牌



二十层综合大楼门诊大厅



病区环境



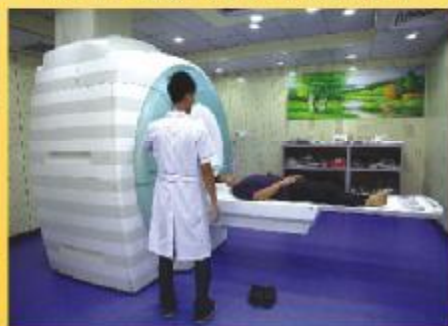

德国西门子1.5T磁共振



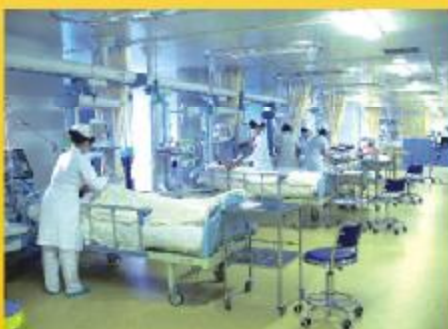

设备先进的重症医学科



新建的医院文体中心